



Dott. Matteo Sulpasso

# CASI CLINICI

<h2>Aggiornamento in ginecologia pediatrica: la visita ginecologica</h2>				
<p><b>RESPONSABILE SEGRETERIA SCIENTIFICA ED ORGANIZZATIVA</b></p> <p>Dott. Matteo Sulpasso Responsabile Chirurgia Pediatrica Clinica Pediatrica - Pochiera del Garda - Verona Tel. 045.64.491.11 - Fax 045.654.123.6 Cell. 348.26.801.30 sulpasso.matteo@libero.it - www.sulpasso.it</p>				
<p><b>SEGRETERIA SCIENTIFICA</b></p> <p>Dott. Matteo Sulpasso Responsabile Chirurgia Pediatrica Pochiera del Garda - VR</p> <p>Dott. Christian C. Nicolò Chirurgia Pediatrica Pochiera del Garda - VR</p> <p>Dott. Alberto Dal Moro Responsabile Anestesiologia Pochiera del Garda - VR</p>			<p><b>COMITATO SCIENTIFICO</b></p> <p>Dott. Matteo Sulpasso Responsabile Chirurgia Pediatrica Pochiera del Garda - VR</p> <p>Dott. Piero es. Balmo Pediatra - Presidente ABCP - VR</p> <p>Dott.ssa Silvia Zentile Pediatra - Presidente APCP - VR</p> <p>Dott.ssa Stefania Perinetti Responsabile UNIB, Università di Castelfranco di Stabia Pochiera del Garda - VR</p>	
		<p><b>RELATORE:</b></p> <p>Prof.ssa Vincenza B. nardi, Firenze Dott.ssa Stefania Dal Piva Dott.ssa Michela De Gregori, Verona Dott.ssa Laura Perinetti Pochiera del Garda (VR) Dott.ssa Alberta C. Caputo Pochiera del Garda (VR) Dott.ssa Maria To megalini Pochiera del Garda (VR) Prof. Pino A. Santucci, Verona</p>	<p><b>MODERATORE:</b></p> <p>Dott. Matteo Sulpasso Pochiera del Garda (VR)</p> <p>Dott.ssa Maria Tassinari Verona</p> <p>Dott. Alberto Dal Moro Pochiera del Garda (VR)</p>	
<p><b>24 Gennaio 2009</b></p> <p>Golf Parc Hotel Paradiso Pochiera del Garda (VR)</p>				<p><b>HPT</b></p> <p>SEGRETERIA ORGANIZZATIVA</p> <p>HPT High Performance Training Via Leonini, 12 - 37121 Verona Tel. 045.8661212 Fax 045.9651321 hpt@ingressi.it</p>

# casi



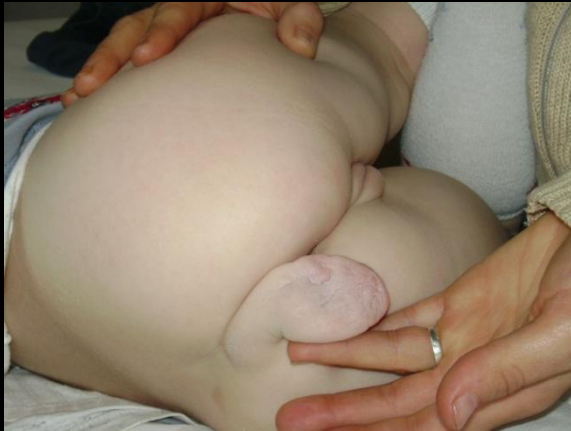

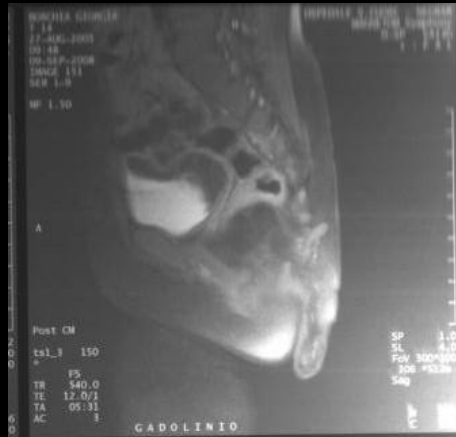

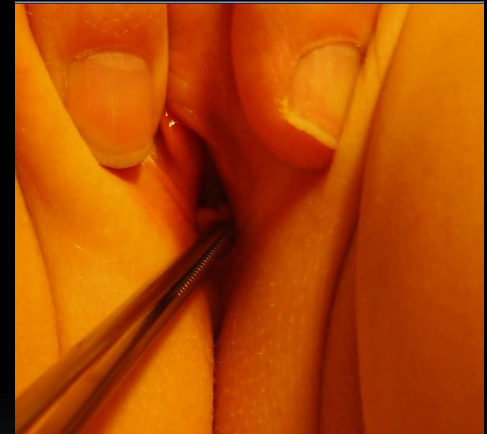

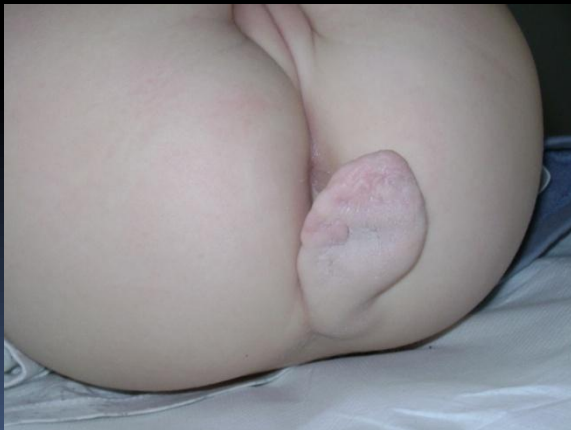

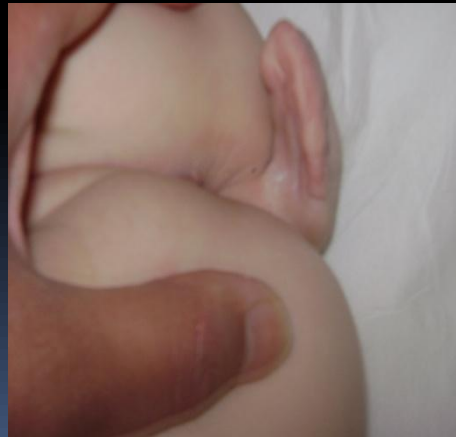

# Teratoma

- 3 anni e mezzo, esegue ecografia e RMN
- a partenza dal coccige al margine anale









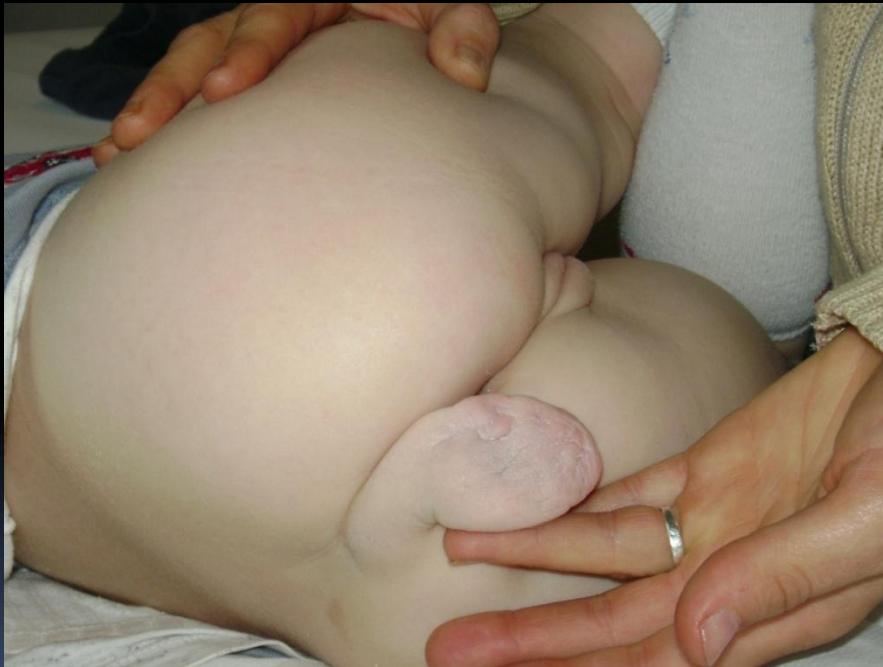

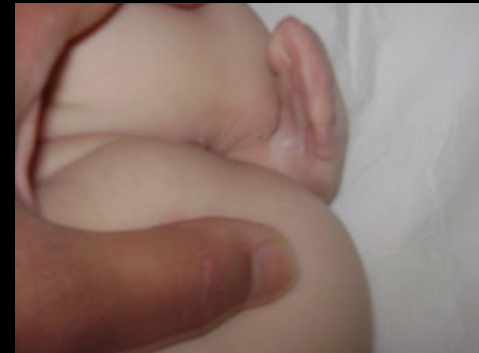

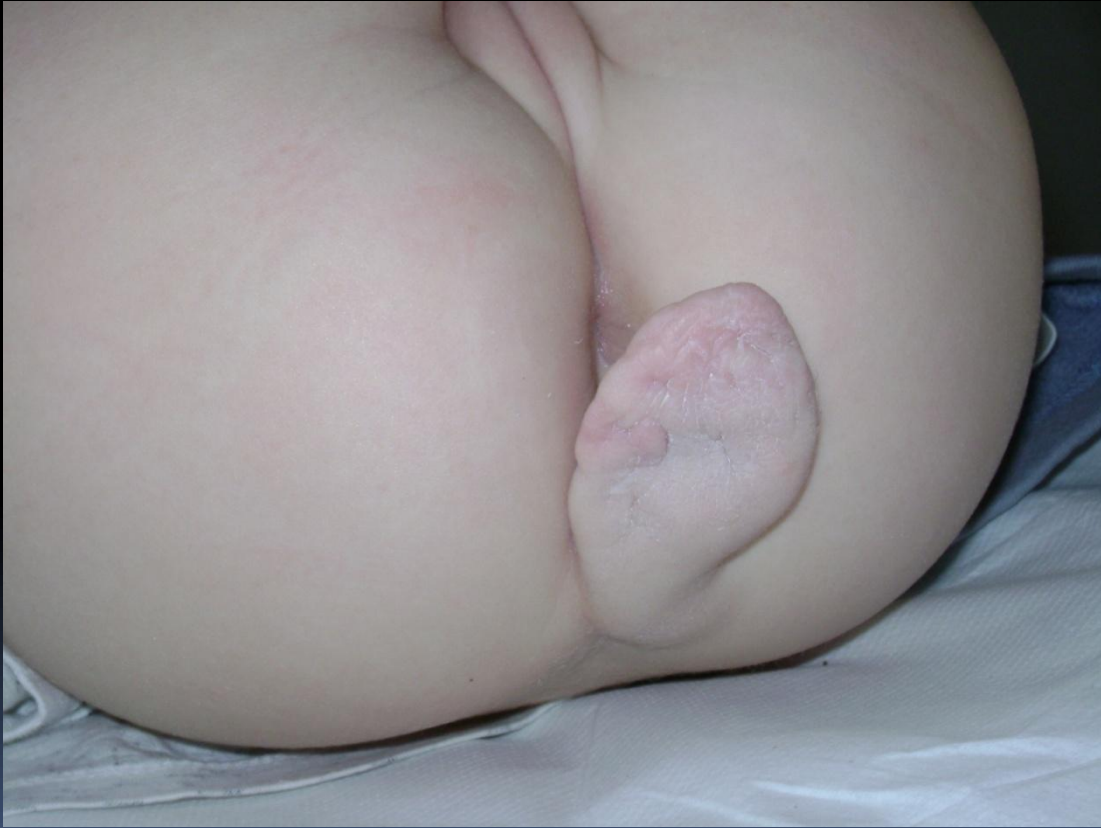

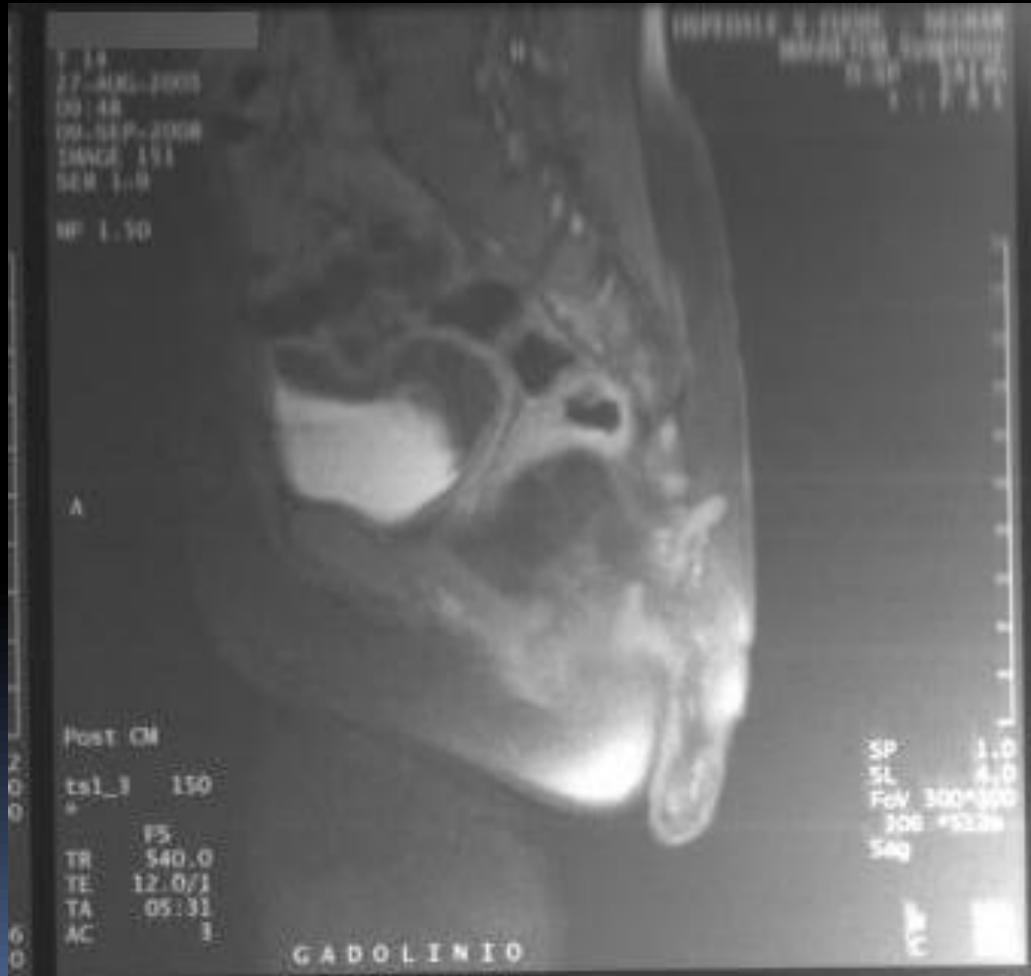

# Polipi imenali

- 3 anni, non segni d'inflammazione, vaginoscopia negativa

